

**NORMATIVA DE RX PARA O DIAGNÓSTICO DE DISPLASIA COXOFEMURAL E COTOVELOES**

Recomendado e preparado pela Dr<sup>a</sup> Margarita Durán homologada pela SV e WUSV. Estas imagens ajudam a normativa com as indicações do que se deve poder ver. Técnica Radiológica com bom contraste de modo a se ver com clareza a trama óssea. Cada radiografia deve estar impressa com os seguintes dados:

- Nº de REGISTRO DO CÃO;
- MICROCHIP (TATUAGEM QUANDO FOR O CASO);
- DATA DE NASCIMENTO;
- DATA DA EXECUÇÃO DO RX;
- MARCAÇÃO O LADO DIREITO E ESQUERDO;
- TODOS OS DADOS DEVEM ESTAR COLOCADOS FORA DA IMAGEM RADIOGRÁFICA;
- NÃO SERÃO ACEITOS RX COM OS DADOS SOBREPOSTOS À IMAGEM RADIOGRÁFICA;

**Radiografia coxofemoral: Atenção para não cortar a asa ilíaca e articulação dos joelhos (patelas centralizadas). Atentar para o paralelismo e simetria dos fêmures.**

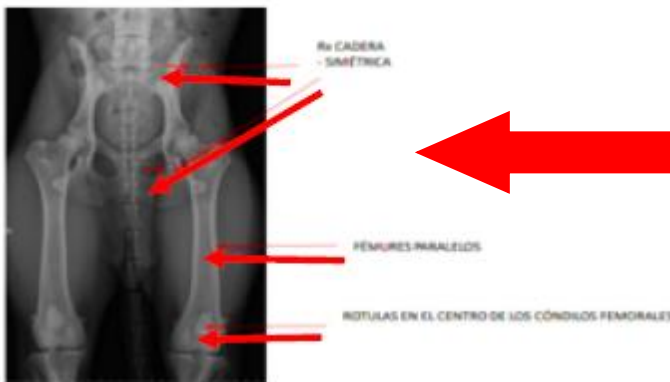

**QUADRIL**

**QUADRIL SIMÉTRICO, ASA ILÍACAS SIMÉTRICAS, CAVIDADES FECHADAS SIMÉTRICAS, FÊMURES PARALELOS ENTRE SI E PARALELOS À MESA DE EXAMES, AS RÓTULAS NO CENTRO DOS CÔNDILOS FEMORAIS.**

**DEVE ENVOLVER DESDE AS 2 ÚLTIMAS VÉRTEBRAS LOMBARES, ATÉ AS ARTICULAÇÕES DOS JOELHOS.**

Rx de codos miembro anterior extendido



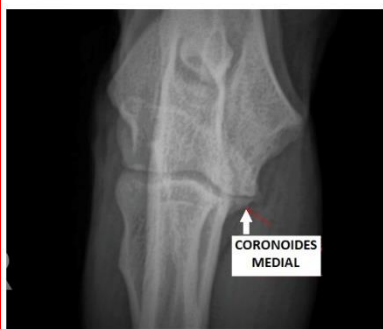

PRONAÇÃO 15°



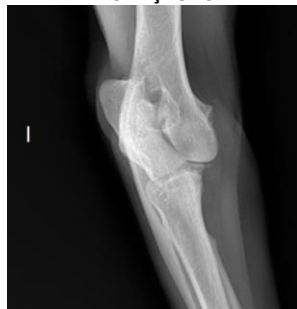

**ÂNGULO FLEXIONADO DE 45° OU MENOS, MOSTRANDO A TOTALIDADE DO ANCÔNEO.**

Radiografia de cotovelos deve estar flexionada em 45°.



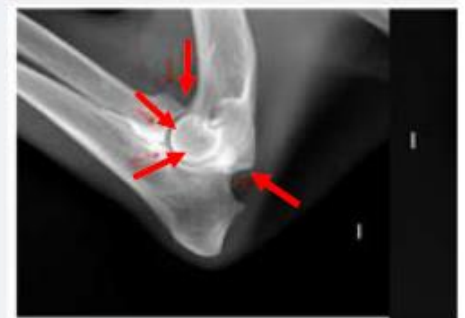

LOS PEQUEÑOS DETALLES QUE HAY QUE VER!!!!

**Exigido apenas para laudos encaminhados para Dra. Margarita Duran**

Ciente: Local \_\_\_\_\_, de \_\_\_\_\_ de \_\_\_\_\_.

Nome, Assinatura e carimbo CRMV